光明南村:停车场变垃圾场?

大部已获清理,遗留问题正在协调解决



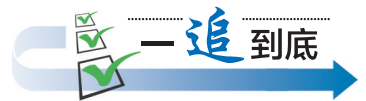

晚报讯 旧冰柜、木柜、塑料筐、陶瓷水池……各类杂物堆放在我市崇川区光明南村一处机动车停车场上,看似一个临时杂物仓库,其实是该小区居民用以霸占车位的障碍物。26日上午,记者进行了现场调查,社区相关负责人介绍,事出有因,目前各方正在协调解决。

市民王先生等人向本报新闻热线反映,小区内的一些停车位被大量杂物占据,有的甚至还私设地锁,希望这一问题能够得到解决。

光明南村建于20世纪90年代,较为老旧。2021年,老小区改造工程完成后,小区内部设置了一

些机动车公共停车位,以方便居民停放私家车。

26日上午,记者来到光明南村小区实地探访。记者走访中发现,在36幢和37幢北侧地面规划设置了一排停车位,有几辆私家车停在车位内;但一些车位内被人堆放了杂物,有大木柜、废旧油漆桶、旧凉席等。最夸张的是,其中一处停车位上堆叠了10只冷饮冰柜,还有一些车位则被人装上了形状各异的地锁。

社区公共服务中心主任黄璐解释:小区建设之初,35幢楼到38幢楼均无配套车库,开发商于2001年在36幢和37幢南侧建了28间车库。2002年,负责该小区管理的物业公司对这些车库进行分户改造。居民们结合自身需求出资予以购

买。没想到,2021年实行老小区改造,经有关部门调查核实,涉事车库并无产权,要予以拆除,并给予居民相应拆违奖励。但部分居民对此难以接受,于是在停车位上堆放杂物“占位”,以示不满。

黄璐说,光明村社区此前曾就此事召开协调会,与居民就违建车库拆除导致的历史遗留问题进行商讨,并且社区还积极与居民反复沟通协调,劝导他们自行清理占位的杂物。目前,被杂物占据的58个停车位中已有48个车位得到有效清理。下一步,社区将继续做好“扫尾”工作,引导居民理性表达个人情绪,一起呵护小区和谐、文明、安定的生活环境。

记者张园
见习记者田馨茹 刘鹏

醉驾引发连环事故 同车女子动手打人 车上两人均被立案调查

晚报讯 23日,通州区公安局依法对涉嫌危险驾驶罪的男子张某采取刑事强制措施,而与张某同车的女子胡某则因殴打他人亦被立案侦查。两人面对即将承担的法律責任,不禁连声感叹:“都是酒精惹的祸!”

16日晚,家住通州区金沙街道的张某约了老朋友胡某一起在一火锅店吃饭,许久未见的两人高兴之余均喝下不少白酒。饭后,张某驾驶着自己的小轿车载着胡某上了路。行至某小巷时,张某驾车驶入对向车道,与正常驾驶二轮电动车的陆某(男)及其外孙女发生碰撞,造成祖孙俩倒地受伤。然而,失控的张某未作任何停留就驾车逃离了现场,并在数十米外又将正常步行的陆某(女)撞倒在地。同样失控的胡某在下车搀扶陆某(女)的过程中,见对方拿出手机即将报警便极力阻止。在双方拉扯过程中,胡某竟然使用陆某(女)的手机敲打其面部,而张某则趁隙驾车逃离现场,将车停放在自家楼下。张某酒驾的行为造成了陆某(男)胫腓骨粉碎性骨折,其外孙女左腿受伤进行缝合手术,而胡某的行为也导致了陆某(女)的鼻骨骨折及面部受伤缝合。

接到群众报警,通州区公安局城中派出所和城区交警中队相继到场进行处置,并迅速控制了张某、胡某二人及肇事车辆。经查,张某今年52岁,通州区石港镇人,系某公司法人,胡某今年41岁,安徽省绩溪县人,来通务工人员。经鉴定,案发当天,张某血液中的乙醇含量高达218.0mg/100ml,远超醉酒标准。经审查,张某对自己醉酒后驾驶机动车并连续发生交通事故的违法行为供认不讳,而陆某(女)则进入了伤情鉴定阶段,等待胡某的也将是法律的制裁。 通讯员沈罡 记者张亮

市民“牙齿”掉落进鼻腔里?

市一院妙手为患者解困扰

晚报讯 25日,吴女士从南通市第一人民医院耳鼻喉科康复出院。今年37岁的吴女士原本只是陪同朋友前往市一院看病,没想到最后需要手术住院的竟是她自己。

18日,吴女士陪朋友来到市一院,想到自己患“鼻炎”多年,且近期愈发严重,便顺便挂了耳鼻喉科的专家号。“从10月开始,晚上睡觉时经常因呼吸不畅而惊醒。”吴女士坦言,由于要照顾一双儿女,她平时并未重视此事,也未曾想过就医。

门诊医生听了吴女士的叙述后,认为她的症状不太像鼻炎,于是

安排她做了一个电子鼻咽镜检查,发现她右侧的鼻腔内有个肿物。另外,鼻窦CT检查结果显示,她的右侧上颌窦口有一个疑似“骨瘤”的物体,而且鼻窦内满是炎症。医生不敢贸然下结论,便请来了耳鼻喉科主任医师马莉会诊。马莉凭借40多年的丰富诊疗经验判断这并非普通鼻腔“肿瘤”。

“无论如何不能让肿物继续在鼻腔内发展,否则可能会发生病变。”马莉劝吴女士尽早手术,以消除隐患。“想到马上要过年了,做完手术就能毫无牵挂、开开心心地过年,也挺好的。”于是,吴女士当即入院接受了鼻内窥镜下

微创手术。

手术中,耳鼻喉科手术团队协作默契,仔细清理患者鼻腔内的炎症组织,将肿物一点点剥离。剥开后发现,在炎症组织的包裹下竟是一颗坚硬的“牙齿”。

手术顺利完成,吴女士多年的“鼻塞”问题终于得以解决。然而,“牙齿”为何会掉进鼻腔,吴女士自己也困惑不已。经检查,吴女士口腔内牙齿完整,也没有拔牙经历。不少专家认为这是一种罕见“牙瘤异位症”,可能是在胚胎发育时期就出现的问题。尽管这桩“悬案”尚未破解,但马莉和科室的年轻医生并没有就此放弃,将继续深入研究。 记者朱颖亮



薄荷博士口腔
BOHE DENTAL DOCTOR

南通本地10年老品牌
专业口腔连锁诊疗机构

年终感恩回馈季



韩国进口种植牙

1380

元/颗



半全口即刻负重

案例征集 半价



残根/松动牙拔除

9.9

元/颗



美国3M树脂补牙

99

元/颗



扫码咨询牙齿难题
南通市医保定点单位

● 鸿鸣摩尔机构 > 鸿鸣摩尔3号楼(江海大道555号) ● 工农路机构 > 都市华庭商办楼(工农路249号)
● 青年路机构 > 虹桥体育馆对面(青年西路71号) ● 海门机构 > 电视塔西南侧(财富广场1号楼)

苏医广(2024)第03-25-3206-38号
爱牙热线 5508 3333